福岡医発第 1136 号 (総)

平成 15 年 9 月 9 日

各 医 師 会 長 殿

福 岡 県 医 師 会
会 長 関 原



捜査協力依頼について

標題のことについて、茨城県水戸警察署長より別紙のとおり捜査協力依頼がありました。

つきましては、被害者の手術痕等に関する情報がございましたら、茨城県水戸警察署の捜査本部（TEL0120 - 010 - 786）まで情報提供していただきますよう貴職のご高配方よろしくお願い申し上げます。

水刑発第 300 号

平成15年9月4日

福岡県医師会長 様

茨城県水戸警察署長
警視正 鈴木



犯罪捜査への協力依頼について

拝啓 初秋の候、貴会ますますご盛栄のこととお喜び申し上げます。

平素は、警察行政の各般にわたり多大なるご支援、ご協力を賜り、厚く御礼申し上げます。

さて、本年8月8日、当署管内茨城町の溜沼湖畔において、頭部・両前腕・両下腿部を切断された女性死体が発見されたことから、「バラバラ殺人・死体遺棄事件捜査本部」を設置し、捜査を実施しております。

被害者は、左大腿骨斜骨折後の内固定術（頸部用プレート残存）を受けており、身元判明の手がかりとなっております。茨城県内の諸先生方から当該施術の有無等について捜査を進めておりますが、被害者の身元が判明しない状況にあります。

つきましては、貴会会員各位に手術痕等を周知していただき、当該施術等に関する情報をお寄せいただけますよう、特段のご配慮を賜りたくお願い申し上げます。

敬具

被害者を捜しています！

平成15年8月8日、茨城県水戸警察署管内で女性被害のバラバラ殺人・死体遺棄事件が発生しました。被害者は、左遠位大腿骨斜骨折後の内固定術状態（顆部用プレート残存）で、左大腿前面にはS字状の陳旧性手術瘢痕一本が認められ、身元判明の唯一の手がかりとなっています。

【S字状手術瘢痕】



（左大腿部前面の写真）

【顆部用プレートの状況】



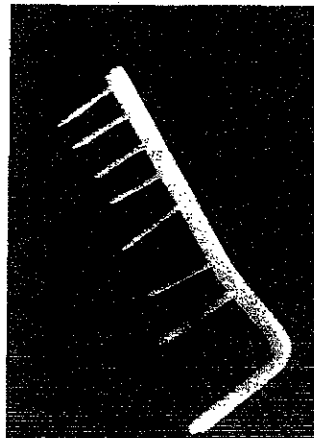

ジンマー社製顆部用プレート

②2411-60-09 95' F0714

瑞穂医科工業製プラスネジ

【被害者】 女性 推定年齢 60～80歳 血液型 B型
大動脈弁膜症による心肥大 高度の動脈硬化症
腎硬化症 肝萎縮の疾患
肩及び膝関節の変形があり歩行・運動障害が推定される

警察では、医療関係者で手術等に携わった方からの情報を求めています。
心当たりのある方は下記に連絡してください。ご協力をお願いします。

捜査本部フリーダイヤル 0120-010-786
茨城県水戸警察署 029-233-0110



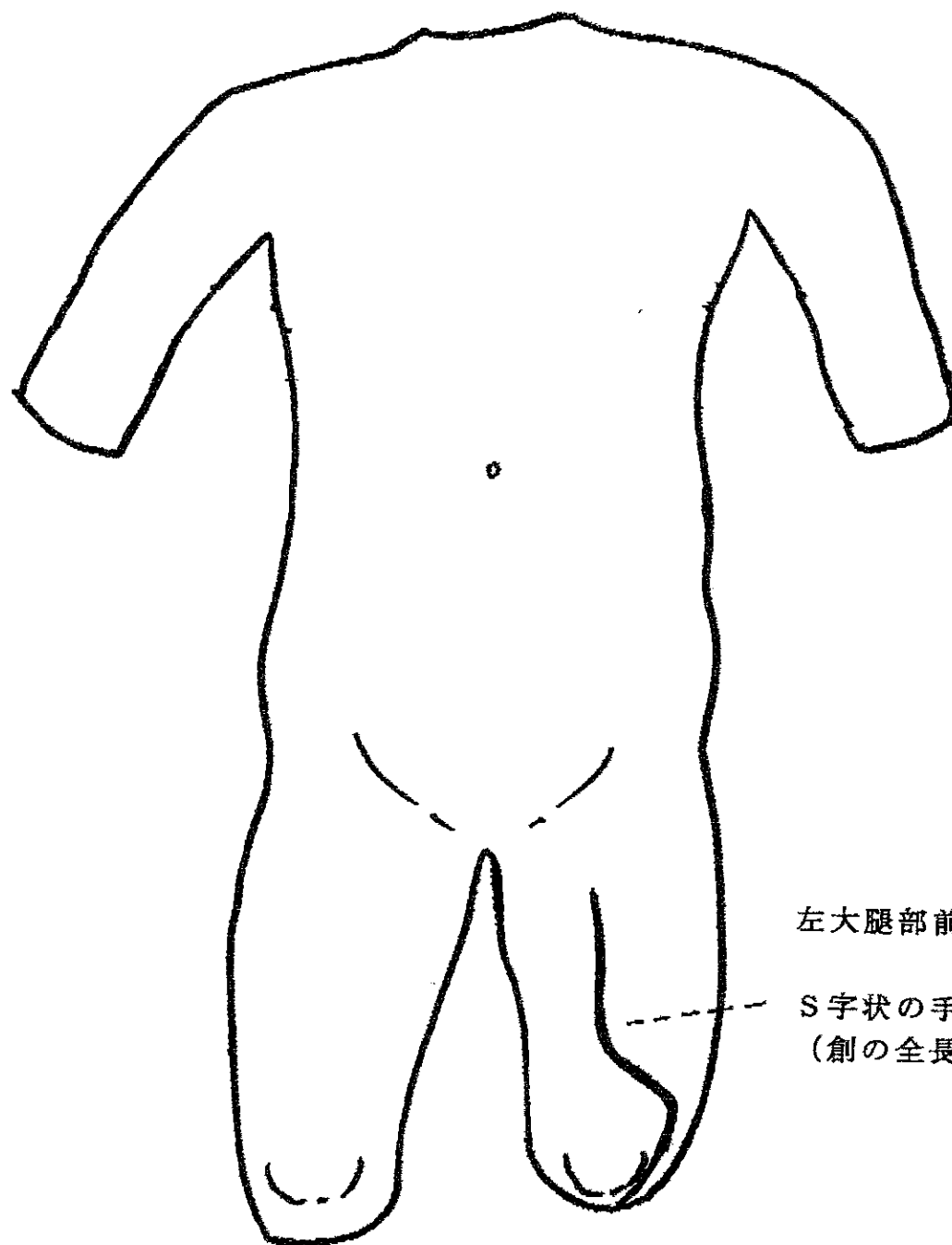

左大腿部前面

S字状の手術痕
(創の全長26.5cm)